

1. M/c : contact with urine & stool (Irritant)

لزم - تنظيف من فوق لتجنب + تغطية الحفاضة

2. Superimposed Candida

- Creases involved , Satellite lesion
لحالات بعيدة

anti-fungal



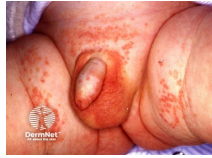

Napkin Dermatitis

الفكرة المستفادة

Histocytosis severe Napkin like Dermatitis

أفحص المريض فحصى
Systematic + كامل



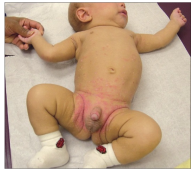

"frog like position , outer thigh touches the matrix

. No spont. move , إذا حاولت ترفع رجليه لم يرفع , لا يميل من اليمين , لا يميل من اليسار

central CVS
peripheral PNS

Hypotonia



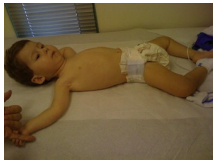

Colored Urine & stool

pale stool , dark urine → Biliary atresia
↑ direct Bilirubin



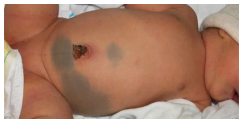

Mongolian spot

Benign skin lesion , أكثر بالسمر , تزول بعد سنتين

- دل قربه دبور

Top emergency

Angioedema , laryngeal spasm → موت

Anaphylaxis

IM Epinephrine 0.3 مغار , 0.5 سبار
+ ABC

Angioedema



chickenpox = Varicella

ظنح جاري يطلع

Tx: Symptomatic

(Trunk involved almost varicella)
! لا! HIV أو ماخذ مظهر

Exanthem vs Exanthem
skin only Mucos memb. affected



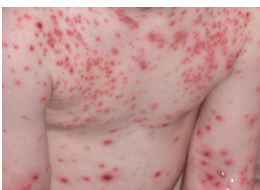

clubbing

RS, Cardiac, GI

- Schauroth window

به 7 أشهر لما يغير



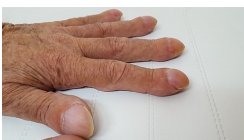

9



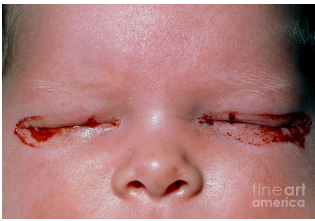

conjunctivitis

discharge from eye
erythema + bus

5 days
ophthalmia neonatorum

con. hypertrophic pyloric stenosis

Tx: oral & topical Erythromycin

dehmydia لا فتر سبب

silver nitrate علاج

لا فتر سبب gonorrhea

STIs علاج الام, الالب لا فتر سبب

10



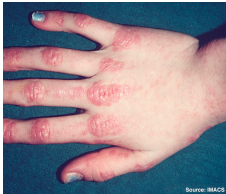

Dermatomyositis

prox. muscle weakness + gottron papules

+ heliotrope rash

مراعي

11



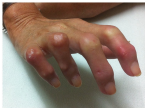

skin calcification

12



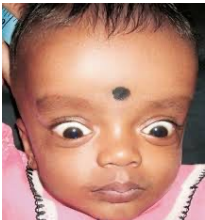

Hydrocephalus

- Sunset eye sign

- بيان عبرة فوق العينين

large, 20 to vertic. gaze paralysis

13



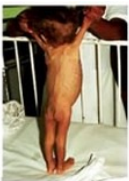

Muscle wasting

Marasmus vs Kwashiorkor

whole calories def.

protein def.

button ← muscle wasting

- celiac dis

standing is best posture of Abd. distension detection

14



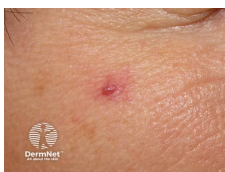

Spider nevi

chronic liver dis.

↓

15



Genu varum

Vit. D resistance rickets → Bowing of legs (genu varum)

16



Genu valgus

Obesity

17



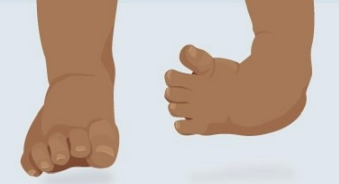

club foot

- 2 types

- (deformation)

- ناي العظام

Day 1 rest. (cast)

18



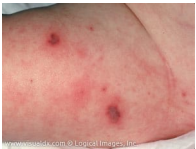

Acute Meningococemia

- Maculopular : blanches ✓

TB, Henoch schonlein

Do not blanch with pressure, ecchymosis

فبر , تعبات كثير

- emergency *

Anti bionic

19



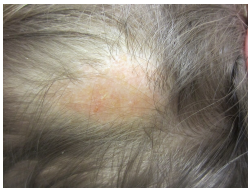

Nevus Sebaceous

risk of malignancy 1%.

- شاي

Note : pictures are from google, but they represent those from the lecture (almost the same) , also they are in the same order (pic 1 here = pic 1 in slides , 2 here = 2 in slides) , so if we get the slides you can use this file.

إِنَّ هَذَا لَهُوَ الْفَوْزُ الْعَظِيمُ (60)
لِمِثْلِ هَذَا فَلْيَعْمَلِ الْعَامِلُونَ (61)

كلام أهل الجنة بعد ما رأوها

